

Animal / Zvierat:

Name / Meno: Jigoloh de Korrantoh

Breed / Plemeno: Peruánsky naháč/Peruvian hairless dog

Sex: ☒ Male / Samec

/ Pohlavie ☐ Female / Samica

Date of birth / Dátum narodenia: 3.07.2014

Coat colour / Farba srsti: naked

Studbook No / Číslo zápisu v plemennej knihe: 51/15

Microchip No / Číslo mikročipu: 250268600034789

Tattoo No / Číslo tetovania: -

Previous eye exam / Predchádzajúce vyšetrenie očí: yes / Áno ☐ no / Nie ☒

Result / Výsledok: negative / negatívny ☐ positive / pozitívny ☐

partial changes / čiastočné zmeny ☐ unclear changes / nejasné zmeny ☐

Owner / Majiteľ:

Name / Meno a priezvisko: Michaela Kravcová

Address / Mesto: Karpatská

No / Číslo: 8

Town / Mesto: Prešov

Post-code / PSČ: 08001

Phone No / Telefónne číslo: +421 949203376

Country / Krajina: Slovensko

Owner certified verity of above-mentioned specifications
/ Majiteľ svojím podpisom potvrdzuje pravdivosť horeuvedených údajov

[Signature]

Examination / Vyšetrenie

Animal identification / Identifikácia zvierata

Date / Dátum: 03.07.2017

Tattoo / Tetovanie: ☐ correct / správny ☐ unreadable / nečitateľné ☐ incorrect / nesprávny ☐ absent / chýbajúci

Methods / Metódy: direct ophthalmoscopy / priama oftalmoskopia ☒

gonioscopy / gonioskopia ☐

Microchip / Mikročip: ☒ correct / správny ☐ incorrect / nesprávny ☐ absent / chýbajúci

indirect ophthalmoscopy / nepriama oftalmoskopia ☒

Fundus photography / Fundus fotografia ☐

STT I: RE: mm/min LE: mm/min

IOP: RE: mmHg LE: mmHg

tonometry / tonometria ☐

others / iné ☐

Results for the presumed inherited eye diseases / Výsledky dedične podmienených ochorení

Conditions valid for 12 months / Podmienky 12 mesiacov

Unaffected / negatívne	Undetermined / neurčené	Affected / pozitívne
1. Goniodysplasia ☒	☐	☐ fibrac late laminae occlusio
2. Cataract (congenital) ☒	☐	☐
3. PPM persistent pupillary membrane ☒	☐	☐ iris lens cornea
4. Hypoplasia/Micro papilla ☒	☐	☐
5. RD retinal dysplasia ☒	☐	☐ folds geographic detached
6. PHTVL / PHPV persistent hyperplastic tunica vasculosa lens / persistent hyperplastic primary vitreous ☒	☐	☐ grade 1 grade 2-6
7. Other: ☐	☐	☐
8. CEA collic eye anomaly ☐	☐	☐ chorioid hypoplasia coloboma other: ☐

Unaffected / negatívne	Suspicious / podozrivé	Affected / pozitívne
9. Distichiasis / Trichiasis ☒	☐	☐
10. Entropion / Ectopic cilia ☒	☐	☐
11. Ectropion / Macrophthalmos ☒	☐	☐
12. Corneal dystrophy ☒	☐	☐
13. Cataract (non-congenital) ☒	☐	☐ cortical post. pol. ant. silt. l. punctata nuclear
14. Lens luxation (primary) ☒	☐	☐
15. Retinal degeneration (PRA) ☒	☐	☐
16. Other: ☐	☐	☐

* "Unaffected" signifies that there is no evidence of the presumed eye disease(s) specified, whereas "affected" signifies that there is such evidence. / "Negatívne" znamená, že zvierat nevykazuje žiadne príznaky dedične podmieneného/ných očného/ných ochorení/i, zatiaľ čo "pozitívne" potvrdzuje prítomnosť dedične podmieneného/ných očného/ných ochorení/i.
 ** The animal displays clinical features that could possibly fit the presumed eye disease(s) mentioned, but the changes are inconclusive. / Zvierat vykazuje klinické príznaky, ktoré by mohli zodpovedať dedične podmienenému/ným očnému/ným ochoreníu/i, ale zmeny nie sú jednoznačné.
 *** The animal displays minor, but specific signs of the presumed eye disease(s) mentioned. Further development will confirm the diagnosis. / Zvierat vykazuje malé, ale špecifické príznaky dedične podmieneného/ných očného/ných ochorení/i. Diagnózu potvrdí ďalší vývoj ochorenia.

Reexamination in months / Opätovné vyšetrenie 12 v mesiacoch



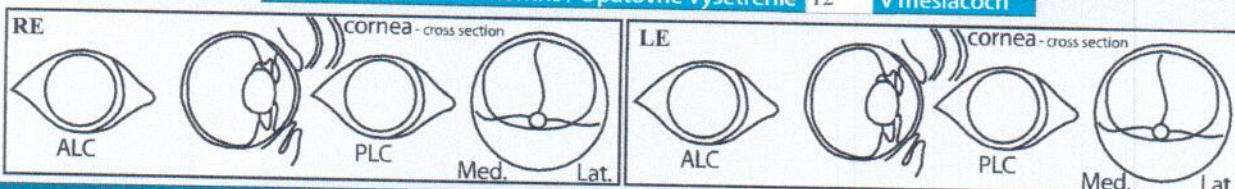

Descriptive comments (Eye disease No): / Komentáre (Ochorenie č.)

Exam performed by / Vyšetril:
(stamp and signature / pečiatka a podpis)

prof. MVDR. Alexandra Trbolová, PhD